

Manzanares, Caldas 7 de febrero de 2025

Señores

CONSEJO SECCIONAL DE LA JUDICATURA DE CALDAS

ASUNTO: Solicitud Traslado

PAULINA ZAPATA GALEANO, mayor de edad, identificada con cédula de ciudadanía Nro. 1.053.837.307 de Manizales, Caldas, actualmente ocupando el cargo de Oficial Mayor del Juzgado Promiscuo Municipal de Manzanares, Caldas, con el debido respeto, solicito a la Corporación me sea expedido concepto favorable de mi traslado como Oficial Mayor o Sustanciador de Juzgado Municipal al Juzgado Séptimo Civil Municipal con de Manizales, Caldas, el cual conforme a la página de la Rama Judicial se encuentra vacante.

Lo anterior, lo fundamento en los siguientes:

HECHOS:

1. Que mediante el acuerdo Nro. CSJCAA 17-476 del 06 de octubre de 2017 modificado con el Acuerdo CSJCAA 17-477 de 09 de octubre de 2017, se convocó a concurso de méritos para empleados en carrera para Tribunales, Juzgados y Centros de Servicios del Distrito Judicial de Manizales y Administrativo de Caldas.
2. Que con base en ello, mediante el acuerdo Nro. CSJCAA 24-90 del 16 de agosto de 2024, el Consejo Seccional de La Judicatura de Caldas conformó la lista de elegibles para ocupar el cargo de Oficial Mayor o Sustanciador en el Juzgado Promiscuo Municipal de Manzanares, Caldas, al cual opté.
3. Que por medio de la Resolución Nro. 035 del 22 de noviembre de 2024, emitida por el Juzgado Promiscuo Municipal de Manzanares, Caldas, fui nombrada en propiedad en el cargo de Oficial Mayor.
4. Que a través del acta del 4 de diciembre de 2024 tomé posesión en el cargo de Oficial Mayor en el Juzgado Promiscuo Municipal de Manzanares, Caldas.
5. El 3 de febrero de 2024 fue publicada vacante definitiva en el cargo de Oficial Mayor en el Juzgado Séptimo Civil Municipal de Manizales, Caldas.

6. El cargo que actualmente desempeño en propiedad y el que se encuentra en vacante para el cual solicito traslado, exigen los mismos requisitos.
7. Finalmente señalo que la petición de traslado la hago teniendo en cuenta lo dispuesto en el numeral 2° del artículo 134 de la Ley 270 de 1996 (Modificado por el artículo 1° de la Ley 771 de 2002) y a que la vacante para a cuál pretendo aplicar en esta oportunidad, apenas resultó publicada para los primeros días de este mes:

"ARTÍCULO 134. TRASLADO. *Se produce traslado cuando se provee un cargo con un funcionario o empleado que ocupa en propiedad otro de funciones afines, de la misma categoría y especialidad, para el que se exijan los mismos requisitos, siempre que tengan distinta sede territorial. El traslado puede ser solicitado por los servidores de la Rama Judicial en los siguientes eventos:*

(...)

2. Por razones de salud. Cuando se encuentren debidamente comprobadas razones de salud que le hagan imposible al servidor de la Rama Judicial continuar en el cargo".

8. En el mes de abril del año 2024 fui diagnosticada con "TUMOR MALIGNO DEL BORDE DE LA LENGUA", razón por la cual, debí ser intervenida por:
 - Cirugía oncológica de borde de lengua (hemiglosectomía), reconstrucción con colgajo, resección de ganglios el día 25 de abril de 2024.
 - Tratamiento de radioterapia y quimio terapia iniciado en el mes de junio de 2024 y finalizado en el mes de agosto de 2024.
 - Gastrostomía realizada en el mes de mayo de 2024 y retirada en el mes de septiembre de 2024.
9. De conformidad a lo anterior, he debido asistir a consultas con diferentes especialistas para continuar con el control de mi patología, los cuales incluyen: Hemato Oncólogo, Radiólogo, Estomatólogo, Cirugía Cabeza y Cuello. Las mismas, son suministradas en IPS que se encuentran en la ciudad de Manizales, puesto que, en el municipio en el que me encuentro laborando, esto es, Manzanares, no se encuentran los mismos y además son las IPS contratadas por la red de prestadores de mi EPS Sura.
10. Para el mes de octubre de 2024 sufrí de "Colecistitis Aguda Necrotizante" razón por la cual fui intervenida de urgencia.
11. Como consecuencia de lo anterior, debido a la reciente cirugía, debí asistir al Hospital San Antonio de Manzanares por urgencias debido a que la herida se abrió y debieron extraerme un punto que se alojó por la cirugía. Además debí pagar curaciones particulares porque mi EPS no opera en Manzanares.
12. En virtud de las patologías anunciadas es claro que debo asistir a controles en la ciudad de Manizales, en tanto para el día 13 de febrero me fue programada cita de control con cirugía cabeza y cuello, tengo pendiente programación de cita con especialista en estomatología,

pendiente programación de ecografía de ganglios cervicales y control con hemato oncólogo.

13. Los viajes constantes que debo realizar hacia la ciudad de Manizales menguan mi calidad de vida, teniendo en cuenta que la carga laboral que presenta actualmente el Juzgado Promiscuo Municipal de Manizales me ha obligado a cancelar citas de control en tanto debo de quedarme trabajando para cumplir con las tareas a mi cargo.
14. Sumado a lo anterior, mi calidad de vida se ve afectada por cuanto la ingesta de alimentos se hace dificultosa por la alteración en mi cavidad oral, por lo que debo de comer alimentos húmedos y fáciles de deglutir, situación que era suplida por mi red familiar de apoyo quienes preparaban mis alimentos en la ciudad de Manizales. Así, debido a la carga laboral del Despacho en el que actualmente laboro me impide prepararme mis alimentos y me encuentro sola, sin que ningún familiar pueda prepararlos por mí. Por ello, debo incurrir en gastos de restaurantes en los que medianamente sirvan comida que pueda fácilmente soportar.
15. En cita de control con hemato oncólogo materializada el 7 de enero de 2025, dispuso lo siguiente:

Al examen físico sin lesiones sospechosas en cavidad oral, no adenopatías palpables en cuello. Decido continuar seguimiento clínico e imagenológico estrecho.
Cito a control en 3 meses con ecografía de ganglios cervicales de control, solicito paraclínicos de control incluyendo perfil tiroideo.
Paciente que amerita seguimiento por cirugía de cabeza y cuello (Dr. Chala) no ha logrado acceder a dicho control debido a que fue trasladada a otro municipio y se ha dificultado asistir a la consulta por lo cual solicito se considere un nuevo traslado a Manizales considerando que por su enfermedad requiere un seguimiento estrecho por diferentes especialidades de alta complejidad (oncología, radioncología, cirugía de cabeza y cuello, estomatología).

16. Mi calidad de vida se muestra menguada desde la posesión en el cargo de Oficial Mayor en el Juzgado Promiscuo Municipal de Manizales, en tanto me encuentro lejos de mi red de apoyo familiar, no cuento con cobertura de IPS en tanto mi EPS Sura no opera en este municipio ni mucho menos solicitaría traslado de la misma puesto que mi proceso y tratamiento de enfermedad ya se encuentra debidamente cubierto por la misma, debo viajar por controles médicos que inciden en mi mínimo vital puesto que debo solventar más gastos, la ingesta de alimentos es insuficiente debido a mis requerimientos especiales, la carga laboral que actualmente presento influye en el tratamiento de mi patología.

PRETENSIÓN

Por lo anteriormente expuesto, solicito respetuosamente que se surta mi traslado hacia el cargo que actualmente se encuentra con vacante definitiva en el Juzgado Séptimo Civil Municipal de Manizales, Caldas, teniendo en cuenta el derecho de carrera que me asiste.

Para tal fin, me permito anexar los siguientes documentos:

- Copia de cedula de ciudadanía.
- Copia de Resolución Nro. 035 del 22 de noviembre de 2024.
- Acta de posesión.
- Historia clínica del S.E.S Hospital Universitario de Caldas del 7 de enero de 2025 con resumen de mi proceso con la enfermedad "TUMOR MALIGNO DEL BORDE DE LENGUA".

- Historia Clínica de atención en la Clínica de la Presentación por la Patología de "COLECISTITIS AGUDA NECROTIZANTE".
- Historia Clínica atención en el Hospital San Antonio de Manzanares.

NOTIFICACIONES

Para efectos de notificaciones, solicito sea notificada únicamente a mi correo electrónico, esto es: paulina-163@hotmail.com.

Atentamente,

Paulina Zapata G.

PAULINA ZAPATA GALEANO
C.C. 1.053.837.307

ORDENES
299801-843368



Clínica de la Presentación

Mail: contacto@clinicadelapresentacion.com.co

DATOS DEL PACIENTE

A Género F Identif. C.C. 1053837307
 Edad 30.1
 Tel.
 Cel 3004513149
ANTONIO - SAN ANTONIO - MANIZALES - CALDAS
 ADA SURA Afiliac.: COTIZANTE Categ.: A

Proceso	Servicio	Habit
	Servicio hospitalización bloque 1	114
Proceso Hospitalario Médico	Hospitalización Bloque 1	114

MENOR DE EDAD: Adjuntar:

- ▲ Fotocopia del documento de identidad del menor de edad.
- ▲ Fotocopia de documento del padre o madre.
- ▲ Registro civil de nacimiento del menor.

PACIENTE FALLECIDO: Adjuntar:

- ▲ Solo podrá realizar la solicitud familiares en primer grado de consanguinidad.
- ▲ Solicitud por escrito dirigida a la CLINICA especificando para que requiere dicho documento.
- ▲ Fotocopia de documento legal que certifique parentesco.
- ▲ Fotocopia documento de identidad del paciente.
- ▲ Fotocopia documento de identidad del solicitante.
- ▲ Fotocopia certificado de Defunción.

Después de cumplir con los requisitos el departamento de registros médicos tiene 5 días hábiles para hacer el envío de la historia clínica.

HORARIO DE ATENCION AL PUBLICO:
 7:00 A.M - 12:00 P.M
 01:30 P.M - 06:00 P.M

ORDENES

- 873009 EGRESO
- 873010 --CONTROL EN 21 DIAS CON CX GENERAL DR KEVIN MONTOYA, CON REPORTE DE PATOLOGIA
- 873011 -RETIRO DE PUNTOS EN 15 DIAS
- 873012 -INCAPACIDAD POR 15 DIAS
- 873013 -CONSULTAR POR URGENCIAS SI HERIDA QUIRÚRGICA CON SALIDA DE MATERIAL PURULENTO, COLORACIÓN ROJA O CALIENTE
- 873014 -CONSULTAR POR URGENCIAS SI: PRESENTA MAREO INTENSO, DOLOR DE CABEZA INTENSO, ALTERACIÓN EN LA CONCIENCIA, DESMAYOS, ALTERACIONES REPENTINAS DE LA VISIÓN, DOLOR DE PECHO INTENSO, PALPITACIONES, DIFICULTAD PARA RESPIRAR, PARÁLISIS U HORMIGUEO DE UN LADO DE LA CARA O DEL CUERPO, HERIDAS O LESIONES INFECTADAS, SANGRADO ABUNDANTE POR ALGUNA PARTE DEL CUERPO, O ALGÚN OTROS SÍNTOMAS QUE LE PREOCUPE AL PACIENTE

Maria Camila Villegas Mejía
1053836095

MARIA CAMILA VILLEGAS MEJIA
1053836095
1053836095

ZAPATA GALEANO PAULINA
1053837307
Paciente*

ORDENES 299801-843368



Clínica de la Presentación

CEL:

FAX:

MANIZALES

Imprime: DANIELA OROZCO ZULUAGA 2024-10-19 13:59

Mail: contacto@clinicadelapresentacion.com.co

DATOS DEL PACIENTE

Nombre	ZAPATA GALEANO PAULINA	Género	F	Identif.	C.C. 1053837307
Nacimiento	1994-09-09	Edad	30.1		
Est. civil	Soltero	Tel.			
E-mail		Cel	3004513149		
Direcc.	CARREA 24 N° 15-06N SAN ANTONIO - SAN ANTONIO - MANIZALES - CALDAS				
EAPBS	EPS Y MEDICINA PREPAGADA SURA	Afiliac.:	COTIZANTE Categ.: A		

	Fecha	Servicio	Habit
299801	2024-10-11 08:10:00	hospitalización bloque 1	114

	Fecha	Proceso	Servicio	Habit
843368	2024-10-19 13:35:00	Nota Egreso Hospitalario Médico	Hospitalización Bloque 1	114

ORDENES

- 873009 EGRESO
- 873010 --CONTROL EN 21 DIAS CON CX GENERAL DR KEVIN MONTOYA, CON REPORTE DE PATOLOGIA
- 873011 -RETIRO DE PUNTOS EN 15 DIAS
- 873012 -INCAPACIDAD POR 15 DIAS
- 873013 -CONSULTAR POR URGENCIAS SI HERIDA QUIRÚRGICA CON SALIDA DE MATERIAL PURULENTO, COLORACIÓN ROJA O CALIENTE
- 873014 -CONSULTAR POR URGENCIAS SI: PRESENTA MAREO INTENSO, DOLOR DE CABEZA INTENSO, ALTERACIÓN EN LA CONCIENCIA, DESMAYOS, ALTERACIONES REPENTINAS DE LA VISIÓN, DOLOR DE PECHO INTENSO, PALPITACIONES, DIFICULTAD PARA RESPIRAR, PARÁLISIS U HORMIGUEO DE UN LADO DE LA CARA O DEL CUERPO, HERIDAS O LESIONES INFECTADAS, SANGRADO ABUNDANTE POR ALGUNA PARTE DEL CUERPO, O ALGÚN OTROS SÍNTOMAS QUE LE PREOCUPE AL PACIENTE

Maria Camila Villegas Mejía
1053836095

MARIA CAMILA VILLEGAS MEJIA
1053836095
1053836095

ZAPATA GALEANO PAULINA
1053837307
Paciente"



MEDICAMENTOS - CADUCIDAD 72 HORAS
299801-843368



Clínica de Presentación

Mail: contacto@clinicadelapresentacion.com.co

DATOS DEL PACIENTE

Nombre	ZAPATA GALEANO PAULINA	Género	F	Identif.	C.C. 1053837307
Nacimiento	1994-09-09	Edad	30.1		
Est. civil	Soltero	Tel.			
E-mail		Cel	3004513149		
Direcc.	CARREA 24 N° 15-06N SAN ANTONIO - SAN ANTONIO - MANIZALES - CALDAS				
EAPBS	EPS Y MEDICINA PREPAGADA SURA	Afiliac.:	COTIZANTE Categ.: A		

	Fecha	Servicio	Habit
299801	2024-10-11 08:10:00	hospitalización bloque 1	114

	Fecha	Proceso	Servicio	Habit
843368	2024-10-19 13:35:00	Nota Egreso Hospitalario Médico	Hospitalización Bloque 1	114

MEDICAMENTOS

	Codigo - Medicamento - Concentrac. - Farmac. - Via Adm.	Cantidad	Dosis - Periodicidad - Cantidad
2088381	[217] Naproxeno-250 mg-Tb-Oral	15	UNA TABLETA CADA 8H POR 5 DIAS, SOLO SI TIENE DOLOR
2088382	[62] Cefalexina-500 mg-Capsula-Oral	15	UNA TAB CADA 8H POR 5 DIAS Y SUSPENDER
2088383	[1] Acetaminofén-500 mg-Tb-Oral	20	UNA TABLETA CADA 6H POR 5 DIAS, SOLO SI TIENE DOLOR

Maria Camila Villegas Mejia
1053836095

MARIA CAMILA VILLEGAS MEJIA
1053836095
1053836095

ZAPATA GALEANO PAULINA
1053837307
Paciente*

Calle 46 Esquina
PBX: + 57 (606) 8932950
CEL:
FAX:

HISTORIA CLÍNICA - COPIA
299801 - 843368



Clínica de la Presentación

MANIZALES

Imprime: DANIELA OROZCO ZULUAGA 2024-10-19 13:59

Mail: contacto@clinicadelapresentacion.com.co

DATOS DEL PACIENTE

Nombre	ZAPATA GALEANO PAULINA	Género	F	Identif.	C.C. 1053837307
Nacimiento	1994-09-09	Edad	30.1		
Est. civil	soltero	Tel.			
E-mail		Cel	3004513149		
Direcc.	carrea 24 n° 15-06n san antonio - SAN ANTONIO - -				
EAPBS	eps y medicina prepagada sura	Afiliac.:	cotizante Categ.: A		

	Fecha	Servicio	Habit
299801	2024-10-11 08:10:00	hospitalización bloque 1	114

	Fecha	Proceso	Servicio	Habit
843368	2024-10-19 13:35:00	Nota Egreso Hospitalario Médico	Hospitalización Bloque 1	114

EVOLUCION MEDICA DIA** MEDICINA GENERAL FEMENINA DE 30 AÑOS DE EDAD, IDX -POP 15-10-2024
 LAPAROSCOPIA DIAGNÓSTICA, COLECISTECTOMÍA ABIERTA. LIBERACION DE PLASTRÓN, APENDICECTOMÍA VIA
 ABIERTA PICOLECISTO TOKIO II -COLELITIASIS + COLECISTITIS AGUDA ANTECEDENTES: - PATOLÓGICOS:
 CÁNCER DE LENGUA EN CONTROLES, YA TERMINÓ RADIO Y QUIMIOTERAPIA - ALÉRGICOS: HIDROMORFONA -
 QUIRÚRGICOS: LENGUA, BIOPSIA, GASTROSTOMÍA COLOCACIÓN Y EXTRACCIÓN - FARMACOLÓGICOS: NIEGA -
 TOXICOLÓGICOS: NIEGA SUBJETIVO: PACIENTE SENTIRSE BIEN, SIN DOLOR, NIEGA NÁUSEAS O EMESIS,
 TOLERANDO VIA ORAL, OBJETIVO** TA: 109/75 MMHG , TAM 86MMHG FC:78 FR: 18 RPM T: 36.7 SO2%96%
 PACIENTE EN ACEPTABLES CONDICIONES GENERALES, CONSCIENTE, ALERTA, ORIENTADO EN LAS TRES
 ESFERAS, AFEBRIL, MUCOSAS HÚMEDAS , ROSADAS, PINR, ORO-FARINGE SIN ALTERACIÓN, CUELLO MÓVIL, SIN
 MASAS, SIN ADENOPATÍAS, TÓRAX SIMÉTRICO, NORMOEXPANSIBLE, CAMPOS PULMONARES BIEN VENTILADOS,
 MURMULLO VESICULAR LIMPIO, SIN SOBREGREGADOS PULMONARES, SIN SIGNOS DE DIFICULTAD
 RESPIRATORIA, RUIDOS CARDIACOS RÍTMICOS, DE BUENA INTENSIDAD, SIN SOPLOS, ABDOMEN BLANDO,
 DEPRESIBLE, DOLOROSO A LA PALPACIÓN SIN SIGNOS DE IRRITACIÓN PERITONEAL, SIN MASAS O
 VISCEROMEGALIAS PALPABLES, PERISTALTISMO PRESENTE, PUÑOPECUSION BILATERAL NEGATIVA, PUNTOS
 PIELOURETERALES NO DOLOROSOS. HERIDAS QUIRÚRGICAS CUBIERTAS CON APOSITO SECO SIN ESTIGMAS
 DE SANGRADO. EXTREMIDADES MÓVILES, SIMÉTRICAS, SIN EDEMAS, LLENADO CAPILAR MENOR A 2 SEG,
 PULSOS DISTALES PRESENTES, NEUROLÓGICO: NO ALTERACIONES EN PARES, FUERZA 5/5 SIMÉTRICA,
 REFLEJOS OSTEOTENDINOSOS: ++/++++ SIMÉTRICOS, GLASGOW 15/15, SIN SIGNOS DE FOCALIZACIÓN. SIN
 DÉFICIT SENSITIVO O MOTOR APARENTE. PARACLINICOS 15-10-2024 CGC QX(PTE) POTASIO 3.69 SODIO 139
 CLORO 106 TP 12.5 INR 1.06 TPT 29.1 12/10/2024 HEMOGRAMA: LEUCOS 9.49 NEUTRÓFILOS 93.5 HB 14.7 , HTO
 42.1 PLAQUE 287000 BT 0.71 BD 0.14 . BI 0.57 BUN 12 CR 0.73, UROANALISIS COLOR AMARILLA PH EN ORINA 6.0
 PROTEINAS EN ORINA NEGATIVA , CETONAS EN ORINA 10 BILIRRUBINA NEGATIVO CELULAS BAJAS EPITELIALES
 2-4 X CAMPOS LEUCOS 4-6 X CAMPOS BACTERIAS + GRAM DE ORINA SIN CENTRIFUGAR BACILOS GRAMN
 NEGATIVOS 0-2 X CAMPOS ECOGRAFIA DE ABDOMEN TOTAL Colelitiasis con colecistitis e hidrocolecisto. ANALISIS:
 FEMENINA DE 30 AÑOS, CON ANTECEDENTES DE CA DE LENGUA MANEJADO CON QUIMIO Y RADIOTERAPIA, EN
 POP 15-10-2024 LAPAROSCOPIA DIAGNÓSTICA, COLECISTECTOMÍA ABIERTA, PICOLECISTO TOKIO II.
 LIBERACIÓN DE PLASTRÓN, APENDICECTOMÍA VIA ABIERTA HALLAZGOS SEVERO PROCESO INFLAMATORIO
 VESICULAR. VESÍCULA ENGROSADA. DE PAREDES ESPASADAS. INTRAHEPÁTICA. BILIS PURULENTO FÉTIDA EN
 SU INTERIOR, CÁLCULO BILIAR ENCLAVADO EN CONDUCTO CÍSTICO. SINDROME DE MIRIZZI TIPO 1,
 IMPORTANTE PROCESO INFLAMATORIO DEL TRIANGULO DE CALOT QUE DIFICULTA SU DISECCIÓN, CONDUCTO
 CÍSTICO 0.5 CMS. COLEDOCO 0.7 CMS, APÉNDICE NO INFLAMADA PERO CON FECALITOS. AL MOMENTO DE LA
 VALORACIÓN PACIENTE ESTABLE CLÍNICA Y HEMODINÁMICAMENTE SIN SIGNOS DE SIRS, BAJO GASTO NI
 CONGESTIÓN, NO SIGNOS DE DIFICULTAD RESPIRATORIA, PRESENTA ABDOMEN BLANDO SIN SIGNOS DE
 IRRITACIÓN PERITONEAL, HERIDA QUIRÚRGICA CUBIERTA CON APOSITO SECO, SE DESTAPA HERIDA SIN
 SIGNOS DE INFECCIÓN LOCAL. PARACLÍNICOS DE INGRESO CON HEMOGRAMA SIN ALTERACIÓN EN LÍNEAS
 CELULARES, FUNCIÓN RENAL CONSERVADA, BILIRRUBINAS NORMALES, UROANÁLISIS CONTAMINADO
 (PACIENTE NIEGA SÍNTOMAS IRRITATIVOS URINARIOS) ECO DE ABDOMEN REPORTA COLELITIASIS CON
 COLECISTITIS E HIDROCOLECISTO. CX GENERAL INDICÓ ANTIBIOTICOTERAPIA CEFUROXIME MÁS
 METRONIDAZOL 72 HORAS MAS (HASTA EL 19/10/2024). EL DIA DE HOY CUMPLE MANEJO ANTIBIÓTICO, YA CON
 ADECUADA EVOLUCIÓN CLÍNICA, SE COMENTA CON CX GENERAL QUIEN INDICA VERBALMENTE PUEDE SER
 DADA DE ALTA, CONTROL EN 21 DÍAS CON REPORTE DE PATOLOGÍA. EXPLICA A PACIENTE CONDUCTA A
 SEGUIR REFIERE ENTENDER Y ACEPTAR

ORDENES

- 873009 egreso
- 873010 --control en 21 dias con cx general dr kevin montoya, con reporte de patologia
- 873011 -retiro de puntos en 15 dias
- 873012 -incapacidad por 15 dias
- 873013 -consultar por urgencias si herida quirúrgica con salida de material purulento, coloración roja o caliente
- 873014 -consultar por urgencias si: presenta mareo intenso, dolor de cabeza intenso, , alteración en la conciencia, desmayos, alteraciones repentinas de la visión, , dolor de pecho intenso, palpitaciones, dificultad para respirar , parálisis u hormigueo de un lado de la cara o del cuerpo, heridas o lesiones infectadas, sangrado abundante por alguna parte del cuerpo, o algún otros síntomas que le preocupe al paciente

MEDICAMENTOS		Cantidad	Dosis - Periodicidad - Cantidad
2088381	naproxeno-250 mg-tb-oral	15	una tableta cada 8h por 5 dias, solo si tiene dolor
2088382	cefalexina-500 mg-capsula-oral	15	una tab cada 8h por 5 dias y suspender
2088383	acetaminofén-500 mg-tb-oral	20	una tableta cada 6h por 5 dias, solo si tiene dolor

Maria Camila Villegas Mejia
 1053836095

MARIA CAMILA VILLEGAS MEJIA
 1053836095
 1053836095

ZAPATA GALEANO PAULINA
 1053837307
 Paciente*

Carrera 23 Calle 46 Esquina

PBX: + 57 (606) 8932950

CEL:

FAX:

INCAPACIDAD
299801-99040



Clínica de la Presentación

MANIZALES

Mail: contacto@clinicadelapresentacion.com.co

DATOS DEL PACIENTE

NOMBRE	ZAPATA GALEANO PAULINA	GENERO	F	IDENTIF.	C.C. 1053837307
NACIMIENTO	1994-09-09	EDAD	30.1		
ESTADO CIVIL	Soltero	TELEFONOS			
E-MAIL		CELULAR	3004513149		
DIRECCION	CARREA 24 N° 15-06N SAN ANTONIO - SAN ANTONIO - MANIZALES - CALDAS				
EAPBS	EPS Y MEDICINA PREPAGADA SURA	AFILIACION:	COTIZANTE CATEGORIA: A		

Tipo de Incapacidad	Prorroga	Cantidad de Dias		
		Incapacidad	Intrahospitalaria	Ambulatoria
Médica	NO	15	1	15
Fechas				
Inicio		Final		Evento
2024-10-15 - 13:54:00		2024-10-29		2024-10-15

Especificaciones: 15 DIAS DE INCAPACIDAD

Maria Camila Mejia
1053836095

MARIA CAMILA VILLEGAS MEJIA
C.C. Nro. 1053836095

ZAPATA GALEANO PAULINA
1053837307

En caso de requerir validación de la incapacidad, enviar correo electrónico a registros.medicos@clinicadelapresentacion.com.co

Impreso por: DANIELA OROZCO ZULUAGA 2024-10-19 13:59



PACIENTE: PAULINA ZAPATA GALEANO CC: 1053837307
TELÉFONO: 3004513149-3007885814
DIRECCIÓN:
ENTIDAD: EPS Y MEDICINA PREPAGADA SURAMERICANA
FECHA RECEPCIÓN DEL EXAMEN: 2024/10/16

GENERO: Femenino
EDAD: 29

1. DATOS CLÍNICOS:

Vesícula biliar, apéndice cecal.

2. DESCRIPCIÓN MACROSCÓPICA:

Para estudio se reciben dos recipientes, el primero de ellos rotulado vesícula biliar que mide 9cm de largo por 4 de diámetro, pared con espesor que alcanza los 4mm, mucosa de aspecto despolido y pared con presencia de abscesos intramurales, en la luz hay varios cálculos ovoides ligeramente moniformes. Se envía muestra representativa con A. Segundo recipiente rotulado apéndice, contiene la misma de aspecto macroscópico sano mide 8.5cm de largo por 0.8 de diámetro con fina vascularización sobre su superficie. Al corte la luz es estrecha y hay escaso material. Se toman muestras representativas con B. BAS

3. DESCRIPCIÓN MICROSCÓPICA:

- A) Pared de vesícula biliar que muestra infiltrado inflamatorio de predominio PMN neutrófilo con formación de abscesos y borramiento parcial de la histología, en la mucosa, la submucosa y la muscular.
B) Pared de apéndice cecal que muestra mucosa con folículos linfoides hiperplásicos. Mucosa y muscular sin cambios inflamatorios. Serosa con capilares congestivos.

4. IMPRESIÓN DIAGNÓSTICA:

VESÍCULA BILIAR. COLECISTECTOMÍA.
COLECISTITIS AGUDA NECROTIZANTE
COLELITIASIS

APÉNDICE CECAL. APENDICECTOMÍA.
HIPERPLASIA LINFOIDE

Los informes de patología deben considerarse una impresión diagnóstica. El médico tratante debe realizar el diagnóstico definitivo correlacionando este informe con la historia clínica del paciente y los demás exámenes de apoyo diagnóstico realizados dentro del contexto clínico.

Diagnóstico CIE10: K819

Realizado por: BEATRIZ ARANGO DE SAMPER
Médica Patóloga
Nro. Registro: 1517



NIT: 890807591-5
 Telefono: 8 78 25 00
 Dirección: Calle 48 No. 25-71

Código de Validación



ASBHHAIPDFWD

CONSULTA MEDICA ESPECIALIZADA

PACIENTE

Nombre: **PAULINA ZAPATA GALEANO**
 Género: FEMENINO Fecha de Nacimiento: viernes, 09 septiembre de 1994 Edad: 30 Año(s) 3 Mes(es) 30 Día(s)
 Identificación - Propiedad: PROPIA Tipo: CEDULA DE CIUDADANIA Número: 1053837307
 Estado Civil: SOLTERO(A) Teléfono(s): +573004513149
 Ocupación: ABOGADOS Plan: SURA EPS - POS
 Correo(s) Electrónico(s):
 Dirección de Residencia: CARRERA 24 N 15-06 - MANIZALES
 Entidad Aseguradora: EPS Y MEDICINA PREPAGADA SURAMERICANA
 Entidad Pagadora: EPS Y MEDICINA PREPAGADA SURAMERICANA
 Tipo de Afiliado: COTIZANTE Tipo de Usuario: CONTRIBUTIVO COTIZANTE Nivel Salarial: .

ATENCION

Fecha	Sede
martes, 07 de enero del 2025 a las 08:08	SERVICIOS ESPECIALES DE SALUD HOSPITAL UNIVERSITARIO DE CALDAS - MANIZALES (CALDAS) - UNIDAD INTEGRAL DE CANCEROLOGÍA

MEDIDAS

Peso	Talla	Indice de Superficie Corporal	Indice de Masa Corporal
51 Kgs	158 Cms	1.5 Mts ²	20.43 Peso Normal

DIAGNOSTICO(S)

Código	Nombre	Ubicación	Estadificación
C021	TUMOR MALIGNO DEL BORDE DE LA LENGUA	IZQUIERDO	Estadio: .. T: .. N: .. M: .

SIGNOS VITALES

Frecuencia Cardíaca	Frecuencia Respiratoria	Temperatura	Presión Arterial
80 ppm	16 rmp	36 °C	118/63 mm de Hg

Nota de evolución de oncología clínica

Subjetivo

Oncología clínica - control

Motivo de consulta. Carcinoma escamocelular de cavidad oral

Nombre: Paulina Zapata Galeano.

Sexo: mujer.

Edad: 29 años.

Identificación: 1053837307

Residencia: Manizales.

Ocupación: abogada.

FI: 25.04.2024.

1. Diagnóstico:

. Carcinoma escamocelular infiltrante moderadamente diferenciado de lengua (Ki 67: 70%, P16: negativo), pT2 pN2b(2/16 ipsilaterales, no compromiso extranodal) M0 Estadio clínico: IVA, IPN +, ILV -
 - Fecha de diagnóstico: Abril de 2024.

2. Tratamiento inicial:

- Cirugía. 25.04.2024 (Dr. Chala): glosectomía oncológica más linfadenectomía funcional bilateral más colgajo microquirúrgico en propela más sialoadenectomía submandibular izquierda más traqueostomía vía abierta. - Cirugía R0

**** 10.05.2024 informe de patología (ICP Q24-6062)

- Carcinoma escamocelular infiltrativo bien diferenciado con compromiso de mucosa, submucosa y muscular. positivo para compromiso perineural. negativo para compromiso hematolinfático. tamaño tumoral de 2,5 cm. bordes libres

- 16 ganglios identificados, 2 comprometidos por neoplasia (2/16)

- compromiso de ganglios de los grupos Ib izquierdo y del grupo 2a y b izquierdo.

- Quimioradioterapia concomitante (cisplatino semanal): Recibió radioterapia con técnica de radioterapia de intensidad modulada de arco volumetrico (vmat), recibió una dosis de 5000 cgy sobre las cadenas ganglionares ptv1 a un fraccionamiento de 200 cgy, y sobre el lecho quirúrgico a nivel de lengua (ptv11) llegando a una dosis de 6000 cgy en 30 fracciones de 200 cgy, el tratamiento se realizó en 30 fracciones, concomitante con cisplatino semanal 40mg/M2 por 6 aplicaciones. inicio el día 13/06/2024 y finalizo el día 25/07/2024.

3. Comorbilidades.

- Niega.



SES Hospital
Universitario
de Caldas
Avanzamos desarrollando sonrisas

NIT: 890807591-5
Telefono: 8 78 25 00
Dirección: Calle 48 No. 25-71

CONSULTA MEDICA ESPECIALIZADA

PACIENTE

Nombre: **PAULINA ZAPATA GALEANO**

Género: FEMENINO

Fecha de Nacimiento: viernes, 09 septiembre de 1994

Edad: 30 Año(s) 3 Mes(es) 30 Día(s)

Identificación - Propiedad: PROPIA

Tipo: CEDULA DE CIUDADANIA

Número: 1053837307

Estado Civil: SOLTERO(A)

Teléfono(s): +573004513149

Ocupación: ABOGADOS

Plan: SURA EPS - POS

Correo(s) Electrónico(s):

Dirección de Residencia: CARRERA 24 N 15-06 - MANIZALES

Entidad Aseguradora: EPS Y MEDICINA PREPAGADA SURAMERICANA

Entidad Pagadora: EPS Y MEDICINA PREPAGADA SURAMERICANA

Tipo de Afiliado: COTIZANTE

Tipo de Usuario: CONTRIBUTIVO COTIZANTE

Nivel Salarial: .

Nota de evolución de oncología clínica

- Procedimientos: mamoplastia de aumento en febrero del 2024 y el mencionado. Biopsia de lengua (22.03.2024). Colectectomía
- Tóxicos: niega.
- Ginecoobstétricos: G0P0.
- Familiares: diabetes mellitus tipo 2 (madre). Niega oncológicos.

Subjetivo: Actualmente en buenas condiciones, asintomática, no nódulos, no masas

Objetivo

Examen físico:

ECOG: 0, peso: 51kg (previo 53 kg), Talla: 158 cm, Superficie corporal: 1.53 m2

Tensión arterial: 118/63 milímetros de mercurio.

Frecuencia cardíaca: 80 latidos por minuto

Frecuencia respiratoria: 17 respiraciones por minuto

Temperatura: 36° C.

Saturación de oxígeno: 93 %

Aparentes aceptables condiciones generales. afebril, hidratado, consciente, orientado, sin dificultad respiratoria, no ictericia ni cianosis.

Cavidad oral con cambios postquirúrgicos, no se identifica lesiones sospechosas.

Cuello móvil, con cicatriz de traqueostomía, cicatriz de vaciamiento ganglionar cervical izquierdo, no palpo adenopatías, ni nódulos

Ruidos cardíacos rítmicos, sin soplos. campos pulmonares bien ventilados, sin agregados.

Abdomen blando, depresible, sin masas ni megalias, no doloroso, no irritado.

Extremidades eutróficas, sin edemas, bien perfundidas.

Neurológico sin déficit motor ni sensitivo.

;;; Laboratorios ;;;

Hemograma:	Leuc	Neut	Linf	Mon	Eos	Bas	Hb	Hcto	VCM/HCM	RDW	Plts
11.07.2024	4720	3800	500	320	100	00	12.3	35.2	89	31.1	13
01.05.2024	11770	7500	2800	1050	300	00	13.4	39	90	30	13
29.04.2024	11080	7700	2300	880	100	00	12.8	37	90	30	13
27.04.2024	14970	10900	2800	1070	00	00	13.0	38	90	30	13
25.04.2024	16440	15100	800	480	00	00	14.5	43	92	43	13

Otros laboratorios:

- 01.05.2024: BUN: 12.7 mg/dl, creatinina: 0.60 mg/dl, calcio: 9 mg/dl, magnesio: 2.06 mg/dl, sodio: 142 meq/l, potasio: 3.8 meq/l.

- 25.04.2024: BUN: 6.7 mg/dl, creatinina: 0.73 mg/dl, sodio: 144 meq/l, potasio: 3.9 meq/l.

;;; Imágenes diagnósticas ;;;

Se observa cicatriz quirúrgica de traqueostomía de aspecto normal.

Ausencia quirúrgica de la glándula submaxilar izquierda.

Glándula submaxilar derecha sin alteraciones.

Glándula tiroides de aspecto normal.

Grandes vasos del cuello de calibre y contornos normales.

En nivel I-b derecho hay ganglio ovalado con preservación del hilio graso midiendo 13x6 mm.

En nivel II-a derecho hay ganglio ovalado con preservación del hilio graso midiendo 14x5 mm.

En nivel I-a derecho no se identifican ganglios.

Las demás cadenas ganglionares sin alteraciones.

CONCLUSIÓN

-Cambios postquirúrgicos descritos. -

-Ganglios de aspecto reactivo en nivel I-b y II-a derechos.



NIT: 890807591-5
 Telefono: 8 78 25 00
 Dirección: Calle 48 No. 25-71

CONSULTA MEDICA ESPECIALIZADA

PACIENTE

Nombre: **PAULINA ZAPATA GALEANO**

Género: FEMENINO

Fecha de Nacimiento: viernes, 09 septiembre de 1994

Edad: 30 Año(s) 3 Mes(es) 30 Día(s)

Identificación - Propiedad: PROPIA

Tipo: CEDULA DE CIUDADANIA

Número: 1053837307

Estado Civil: SOLTERO(A)

Teléfono(s): +573004513149

Ocupación: ABOGADOS

Plan: SURA EPS - POS

Correo(s) Electrónico(s): .

Dirección de Residencia: CARRERA 24 N 15-06 - MANIZALES

Entidad Aseguradora: EPS Y MEDICINA PREPAGADA SURAMERICANA

Entidad Pagadora: EPS Y MEDICINA PREPAGADA SURAMERICANA

Tipo de Afiliado: COTIZANTE

Tipo de Usuario: CONTRIBUTIVO COTIZANTE

Nivel Salarial: .

Nota de evolución de oncología clínica

Glándulas parótidas de morfología y señal normales. La glándula submaxilar derecha de aspecto habitual, la izquierda disminuida de volumen.

La laringe y la tráquea adecuadamente conformadas.

Esófago de trayecto y calibre normales.

Músculo esternocleidomastoideo simétrico, de morfología y señal normales.

Trayectos vasculares, yugulares y carotídeos normales. No hay adenomegalias en estos niveles.

En el lado derecho del piso de la boca, en la estación IA, se identifica imagen nodular de 16 x 8 mm, con señal intermedia y moderado realce con el medio de contraste.

En hemilengua izquierda se observa área con señal idéntica a la grasa subcutánea.

Estructuras óseas de la columna cervical de aspecto habitual.

Realce vascular habitual.

CONCLUSIÓN:

- Cambios postquirúrgicos en hemilengua izquierda. Adenomegalia en nivel IA derecho (Ver estudio concomitante de RM de cara).
- Hipotrofia de la glándula submaxilar izquierda.

- 18.09.2024 RESONANCIA MAGNÉTICA DE CARA CONTRASTADA

En hemilengua izquierda se observa área con señal similar a la grasa, en todas las secuencias, que mide 27 x 34 x 15 mm, no realza con el medio de contraste.

En el lado derecho del piso de la boca, en la estación IA, se identifica imagen nodular de 16 x 8 mm, con señal intermedia y moderado realce con el medio de contraste.

Paladar óseo y velo del paladar de morfología y señal normales.

Naso y orofaringe permeables.

Glándulas parótidas de morfología y señal habitual. La glándula submaxilar derecha de aspecto habitual, la izquierda disminuida de volumen.

Músculos maseteros, pterigoideos internos y externos de aspecto habitual.

Órbitas adecuadamente conformadas. Diámetro anteroposterior de los globos oculares de 27 mm.

No hay masas intraorbitarias.

Articulaciones temporomandibulares preservadas.

Realce vascular habitual.

DIAGNOSTICO

- Hemiglossectomía izquierda, tejido grasa en el área postquirúrgica.
- Imagen ganglionar en el nivel IA derecho.
- Hipotrofia de la glándula submaxilar izquierda.

- 15.04.2024. RESONANCIA MAGNÉTICA DE CARA CONTRASTADA: en la musculatura intrínseca del lado izquierdo de la lengua se observa lesión con señal intermedia baja en las secuencias de T1, intermedia alta en las secuencias de T2 y que realza con el medio de contraste, mide aproximadamente 23x4x18 mm, compromete el piso de la boca, desplaza el músculo genihioideo ipsilateral hacia la derecha. Velo del paladar y paladar óseo normales. Las cavidades paranasales adecuadamente desarrolladas, no hay niveles hidroaéreos. En la pared lateral del seno maxilar izquierdo se identifica lesión redondeada de 7x3 mm con señal intermedia alta, no realza con el medio de contraste. Órbitas simétricas, adecuadamente conformadas. Globos oculares con diámetro anteroposterior de 22 mm. Resto normal. CONCLUSIÓN: masa en hemilengua izquierda en relación con carcinoma ya conocido. Pequeño quiste mucoso de retención en el seno maxilar izquierdo.

- 05.04.2024. EVDA: normal.

- 21.03.2024. TOMOGRAFÍA DE CARA SIMPLE: se observa engrosamiento mucoso perimetral de los senos maxilares y ocupación mucosa con algunas burbujas aéreas en el sector derecho del seno esfenoidal. El resto de las estructuras aéreas del macizo craneofacial se encuentran permeables y normalmente neumatizadas. No se identifican alteraciones que comprometan los complejos osteomeatales. Desviación hacia la izquierda del tabique óseo nasal, con espolón óseo y contacto turbinoseptal inferior. Discreto engrosamiento mucoso del cornete medio e inferior derecho. Cornete medio derecho con configuración paradójal. Las porciones visualizadas de las órbitas no muestran alteraciones tomográficas. El resto de los tejidos blandos y de las estructuras óseas exploradas no muestran alteración. CONCLUSIÓN: signos de sinusopatía en los niveles mencionados. Desviación hacia la izquierda del tabique nasal descrita.



S.E.S. Hospital
Universitario
de Caldas
Queremos desarrollar talentos

NIT: 890807591-5
Telefono: 8 78 25 00
Dirección: Calle 48 No. 25-71

CONSULTA MEDICA ESPECIALIZADA

PACIENTE

Nombre: **PAULINA ZAPATA GALEANO**

Género: FEMENINO

Fecha de Nacimiento: viernes, 09 septiembre de 1994

Edad: 30 Año(s) 3 Mes(es) 30 Dia(s)

Identificación - Propiedad: PROPIA

Tipo: CEDULA DE CIUDADANIA

Número: 1053837307

Estado Civil: SOLTERO(A)

Teléfono(s): +573004513149

Ocupación: ABOGADOS

Plan: SURA EPS - POS

Correo(s) Electrónico(s):

Dirección de Residencia: CARRERA 24 N 15-06 - MANIZALES

Entidad Aseguradora: EPS Y MEDICINA PREPAGADA SURAMERICANA

Entidad Pagadora: EPS Y MEDICINA PREPAGADA SURAMERICANA

Tipo de Afiliado: COTIZANTE

Tipo de Usuario: CONTRIBUTIVO COTIZANTE

Nivel Salarial:

Nota de evolución de oncología clínica

Engrosamiento mucoso de los cornetes medio e inferior derecho. Configuración paradójica del cornete medio derecho.

- 22.03.2024. RADIOGRAFÍA DE TÓRAX: normal.

- 21.03.2024. TOMOGRAFÍA DE CUELLO CON CONTRASTE: se identifica imagen de aspecto nodular, documentada tras la administración de contraste endovenoso ubicada en el sector lateral izquierdo de la lengua, con un diámetro longitudinal aproximado de 20 mm. Se asocia con estructura ganglionar de aspecto adenopático, en rango adenomegálico en el nivel II A izquierdo, la cual mide 18 x 24 mm. No se identifican otras adenomegalias en los segmentos cervicales. Glándulas parótidas; submaxilares y tiroideas sin alteraciones tomográficas. Espacios faríngeos y parafaríngeos sin evidencia de imágenes patológicas. Áreas laringo-traqueal conservadas sin imágenes nodulares. Las estructuras musculares no presentan alteraciones tomográficas. Estructuras vasculares de curso y calibre conservados, sin defectos de llenamiento tras la administración de contraste endovenoso. Las estructuras óseas exploradas no muestran alteraciones. CONCLUSIÓN: Imagen de aspecto nodular documentada en el sector izquierdo de la lengua asociado a adenopatía en el nivel I a izquierdo. Hallazgos que podrían estar en relación con proceso atípico por lo que sugiero estudio histológico.

- 21.03.2024. TOMOGRAFÍA DE CARA SIMPLE: se observa engrosamiento mucoso perimetral de los senos maxilares y ocupación mucosa con algunas burbujas aéreas en el sector derecho del seno esfenoidal. El resto de las estructuras aéreas del macizo craneofacial se encuentran permeables y normalmente neumatizadas. No se identifican alteraciones que comprometan los complejos osteomeatales. Desviación hacia la izquierda del tabique óseo nasal, con espón óseo y contacto turbinoseptal interior. Discreto engrosamiento mucoso del cornete medio e inferior derecho. Cornete medio derecho con configuración paradójica. Las porciones visualizadas de las órbitas no muestran alteraciones tomográficas. El resto de los tejidos blandos y de las estructuras óseas exploradas no muestran alteración. CONCLUSIÓN: Signos de sinusopatía en los niveles mencionados. - Desviación hacia la izquierda del tabique nasal descrita. - Engrosamiento mucoso de los cornetes medio e inferior derecho. - Configuración paradójica del cornete medio derecho.

- 12.03.2024. ECOGRAFÍA DE GLÁNDULAS SALIVALES: Glándulas parótidas de localización, morfología y ecogenicidad normales. Las glándulas submaxilares son simétricas, de morfología y ecogenicidad normales. En el nivel IB izquierdo se identifican imágenes ganglionares con aumento del espesor de su cortical, que fluctúan entre 10 y 14 mm. Subyacente al ángulo mandibular izquierdo se identifica otra imagen ganglionar, aumentada de volumen, mide 29 x 16 x 27 mm, su zona central cavitaria y subcortical de 6 mm de espesor. Músculos del piso de la boca de aspecto habitual. CONCLUSIÓN: Adenomegalias en el compartimiento submaxilar izquierdo, la mayor de ellas subyacente al ángulo de la mandíbula izquierda con cavitación central, de características inflamatorias activas.

Patologías:

- 04.04.2024. PATOLOGÍA. Fecha de recepción: 02.04.2024. Número: Q24-4608. ICP (Dra. Arango). BIOPSIAS BORDE ANTERIOR DE LENGUA LADO IZQUIERDO, PORCIÓN DORSAL LENGUA LADO IZQUIERDO. Fragmentos de tejido que muestran neoplasia maglina originada en epitelio escamoso que muestra ulceración superficial y atipia epitelial con presencia de numerosos islotes de epitelio escamoso atípico que infiltra profundamente el estroma adyacente, con formación de algunas perlas córneas. IMPRESIÓN DIAGNÓSTICA. Lengua, borde lado izquierdo. BIOPSIA: carcinoma escamocelular infiltrante moderadamente diferenciado. Se sugieren estudios de IHQ complementarios (Ki67 - P16).

- 08.04.2024. INMUNOHISTOQUÍMICA. Fecha de recepción: 04.04.2024. Número: IN24-295. ICP (Dra. Arango). TUMOR DE LENGUA. IHQ (2 marcadores). Carcinoma escamocelular infiltrante moderadamente diferenciado no asociado a VPH. Ki67: 70%. P16 no muestra expresión.

- 10.05.2024 INFORME DE PATOLOGIA (ICP Q24-6062)

4. impresión diagnóstica:

a,b,c,d y e. material sobrante de congelación - control de calidad:

- Bordes de resección medial, externo, base, anterior y profundo libres de neoplasia

f,g,h,i y j. muestra marcada glosectomía - hemiglosectomía izquierda:

- carcinoma escamocelular infiltrativo bien diferenciado con compromiso de mucosa, submucosa y muscular. positivo para compromiso perineural. negativo para compromiso hematolinfático. tamaño tumoral de 2,5 cm.

- borde de sección profundo, medial, gingival, base y anterior libres de lesión.

k,l,m,n y o - ampliación bordes gingival, medial, base, anterior y profundo.

- ampliación de bordes libres de neoplasia

p,q,r,s, t,u,v, w,x, y. grupos ganglionares grupo 1 izquierdo, glándula submandibular izquierda, grupo ia izquierdo, grupo iib izquierdo, grupo iv izquierdo, grupo v izquierdo, cola parótida izquierda, ganglios iii izquierdo, grupo ii derecho y grupo 2a y b izquierdo - vaciamiento ganglionar del cuello:

- 16 ganglios identificados, 2 comprometidos por neoplasia (2/16)

- compromiso de ganglios de los grupos lb izquierdo y del grupo 2a y b izquierdo.

- glándula submandibular izquierda y cola de parótida libres de neoplasia.



NIT: 890807591-5
 Telefono: 8 78 25 00
 Dirección: Calle 48 No. 25-71

CONSULTA MEDICA ESPECIALIZADA

PACIENTE

Nombre: PAULINA ZAPATA GALEANO

Género: FEMENINO

Fecha de Nacimiento: viernes, 09 septiembre de 1994

Edad: 30 Año(s) 3 Mes(es) 30 Día(s)

Identificación - Propiedad: PROPIA

Tipo: CEDULA DE CIUDADANIA

Número: 1053837307

Estado Civil: SOLTERO(A)

Teléfono(s): +573004513149

Ocupación: ABOGADOS

Plan: SURA EPS - POS

Correo(s) Electrónico(s): .

Dirección de Residencia: CARRERA 24 N 15-06 - MANIZALES

Entidad Aseguradora: EPS Y MEDICINA PREPAGADA SURAMERICANA

Entidad Pagadora: EPS Y MEDICINA PREPAGADA SURAMERICANA

Tipo de Afiliado: COTIZANTE

Tipo de Usuario: CONTRIBUTIVO COTIZANTE

Nivel Salarial: .

Nota de evolución de oncología clínica

Analisis

ANALISIS

Paciente de 29 años sin comorbilidades con diagnóstico de Carcinoma escamocelular infiltrante moderadamente diferenciado de lengua (Ki 67: 70%, P16: negativo). pT2 pN2b(2/16 ipsilaterales, no compromiso extranodal) M0 Estadio clínico: IVA, IPN +, ILV -
 - Fecha de diagnóstico: Abril de 2024.

Tratamiento

- Cirugía. 25.04.2024 (Dr. Chala); glosectomía oncológica más linfadenectomía funcional bilateral más colgajo microquirúrgico en propela más sialoadenectomía submandibular izquierda más traqueostomía vía abierta. - Cirugía R0

**** 10.05.2024 informe de patología (ICP Q24-6062)

- Carcinoma escamocelular infiltrativo bien diferenciado con compromiso de mucosa, submucosa y muscular. positivo para compromiso perineural. negativo para compromiso hematolinfático. tamaño tumoral de 2,5 cm. bordes libres

- 16 ganglios identificados, 2 comprometidos por neoplasia (2/16)

- compromiso de ganglios de los grupos Ib izquierdo y del grupo 2a y b izquierdo.

Considerando edad, extensión de enfermedad así como características de riesgo como IPN +, a compromiso ganglionar pN2, tumor p16 -, es tributaria a manejo adyuvante Quimioterapia (cisplatino) y radioterapia concomitante terapia que inicia el pasado 13.06.2024 Recibió radioterapia con técnica de radioterapia de intensidad modulada de arco volumetrico (vmat), recibió una dosis de 5000 cgy sobre las cadenas ganglionares ptv1 a un fraccionamiento de 200 cgy, y sobre el lecho quirúrgico a nivel de lengua (ptv11) llegando a una dosis de 6000 cgy en 30 fracciones de 200 cgy, el tratamiento se realizó en 30 fracciones, concomitante con cisplatino semanal 40mg/M2 por 6 aplicaciones. inicio el finalizo el día 25/07/2024.

Como toxicidad presenta mucositis grado 3 así como radiodermatitis grado II tolera poco la vía oral y se encuentra bajo alimentación enteral por sonda de gastrostomía, no fiebre no emesis perdida de aproximadamente 2 kg.
 Paraclínicos adecuados.

Se inicio rehabilitación nutricional y por fonoaudiología, con mejoría notable de la disfagia, ha ganado peso y se encuentra en buenas condiciones.

Se realizó resonancia de cara y cuello en donde reportan como hallazgo adenopatía en estación IA derecha de aproximadamente 1,5cm x 8 cm, al examen físico no se detecta ninguna anomalía, en imagen no logro identificar claramente la adenopatía reportada.

Se decide por lo pronto continuar seguimiento.

Se realizó ecografía de ganglios cervicales de noviembre del 2024 en donde denotan la presencia de ganglios cervicales de características reactivas en nivel I-b y II-a derechos, En nivel I-a derecho no se identifican ganglios.

Al examen físico sin lesiones sospechosas en cavidad oral, no adenopatías palpables en cuello. Decido continuar seguimiento clínico e imagenológico estrecho.

Cito a control en 3 meses con ecografía de ganglios cervicales de control, solicito paraclínicos de control incluyendo perfil tiroideo.

Paciente que amerita seguimiento por cirugía de cabeza y cuello (Dr. Chala) no ha logrado acceder a dicho control debido a que fue trasladada a otro municipio y se ha dificultado asistir a la consulta por lo cual solicito se considere un nuevo traslado a Manizales considerando que por su enfermedad requiere un seguimiento estrecho por diferentes especialidades de alta complejidad (oncología, radioncología, cirugía de cabeza y cuello, estomatología).

Plan Tratamiento

Manejo con quimio y radioterapia concomitante - cisplatino 40mg/m2 concomitante para aplicación semanal (6/6) - Finalizado el 25.07.2024

Ruta oncológica

Solicito ecografía de ganglios cervicales, hemograma, química sanguínea, perfil tiroideo

Seguimiento radioncología

Seguimiento por cirugía de cabeza y cuello, del nuevo orden



S.E.S. Hospital
Universitario
de Caldas
Governaamos desarrollar sonrisas

NIT: 890807591-5
Telefono: 8 78 25 00
Dirección: Calle 48 No. 25-71

CONSULTA MEDICA ESPECIALIZADA

PACIENTE

Nombre: **PAULINA ZAPATA GALEANO**

Género: FEMENINO

Fecha de Nacimiento: viernes, 09 septiembre de 1994

Edad: 30 Año(s) 3 Mes(es) 30 Día(s)

Identificación - Propiedad: PROPIA

Tipo: CEDULA DE CIUDADANIA

Número: 1053837307

Estado Civil: SOLTERO(A)

Teléfono(s): +573004513149

Ocupación: ABOGADOS

Plan: SURA EPS - POS

Correo(s) Electrónico(s): .

Dirección de Residencia: CARRERA 24 N 15-06 - MANIZALES

Entidad Aseguradora: EPS Y MEDICINA PREPAGADA SURAMERICANA

Entidad Pagadora: EPS Y MEDICINA PREPAGADA SURAMERICANA

Tipo de Afiliado: COTIZANTE

Tipo de Usuario: CONTRIBUTIVO COTIZANTE

Nivel Salarial: .

Nota de evolución de oncología clínica

se dan signos de alarma y recomendaciones

****Signos de alarma:**

Consultar a servicio de urgencia en caso de presentar alguno de los siguientes signos de alarma: fiebre mayor a 38°C, dolor severo que no mejora con analgésicos indicados, dificultad para respirar, alteración del estado de consciencia, deposiciones negras o con sangre rutilante, 5 o más deposiciones diarreas en 4 horas o más de 10 deposiciones diarreas en 24 horas acompañados de signos de deshidratación (mucosas y piel secas, orina escasa, cambios del estado de consciencia, extremidades frías), aparición de ganglios en cuello

Santiago Castaño Quintero
C.C 1053800822 REG:1053800822
HEMATO ONCOLOGO



NIT: 890807591-5
 Telefono: 8 78 25 00
 Dirección: Calle 48 No. 25-71



ASBHHAIPDFWD

SERVICIOS SOLICITADOS

PACIENTE

Nombre: **PAULINA ZAPATA GALEANO**

Género: FEMENINO

Fecha de Nacimiento: viernes, 09 septiembre de 1994

Edad: 30 Año(s) 3 Mes(es) 30 Día(s)

Identificación - Propiedad: PROPIA

Tipo: CEDULA DE CIUDADANIA

Número: 1053837307

Estado Civil: SOLTERO(A)

Teléfono(s): +573004513149

Ocupación: ABOGADOS

Plan: SURA EPS - POS

Correo(s) Electrónico(s): .

Dirección de Residencia: CARRERA 24 N 15-06 - MANIZALES

Entidad Aseguradora: EPS Y MEDICINA PREPAGADA SURAMERICANA

Entidad Pagadora: EPS Y MEDICINA PREPAGADA SURAMERICANA

Tipo de Afiliado: COTIZANTE

Tipo de Usuario: CONTRIBUTIVO COTIZANTE

Nivel Salarial: .

ATENCIÓN

Fecha	Sede
martes, 07 de enero del 2025 a las 08:08	SERVICIOS ESPECIALES DE SALUD HOSPITAL UNIVERSITARIO DE CALDAS - MANIZALES (CALDAS) - UNIDAD INTEGRAL DE CANCEROLOGÍA

DIAGNÓSTICO(S)

Código	Nombre	Ubicación	Estadificación
C021	TUMOR MALIGNO DEL BORDE DE LA LENGUA	IZQUIERDO	Estadio: .. T: .. N: .. M: .

Grupo de Servicio: IMAGENOLOGIA

SERVICIO(S)

No	Nombre	Código	Cantidad
1	ECOGRAFIA DE GLANGLIOS CERVICALES (MAPEO) (PBS)	CUPS: 881151	1

Santiago Castaño Quintero
 C.C 1053800822 REG:1053800822
 HEMATO ONCOLOGO



NIT: 890807591-5
 Telefono: 8 78 25 00
 Dirección: Calle 48 No. 25-71

SERVICIOS SOLICITADOS

PACIENTE

Nombre: **PAULINA ZAPATA GALEANO**
 Género: FEMENINO Fecha de Nacimiento: viernes, 09 septiembre de 1994 Edad: 30 Año(s) 3 Mes(es) 30 Día(s)
 Identificación - Propiedad: PROPIA Tipo: CEDULA DE CIUDADANIA Número: 1053837307
 Estado Civil: SOLTERO(A) Teléfono(s): +573004513149
 Ocupación: ABOGADOS Plan: SURA EPS - POS
 Correo(s) Electrónico(s): .
 Dirección de Residencia: CARRERA 24 N 15-06 - MANIZALES
 Entidad Aseguradora: EPS Y MEDICINA PREPAGADA SURAMERICANA
 Entidad Pagadora: EPS Y MEDICINA PREPAGADA SURAMERICANA
 Tipo de Afiliado: COTIZANTE Tipo de Usuario: CONTRIBUTIVO COTIZANTE Nivel Salarial: .

ATENCIÓN

Fecha	Sede
martes, 07 de enero del 2025 a las 08:08	SERVICIOS ESPECIALES DE SALUD HOSPITAL UNIVERSITARIO DE CALDAS - MANIZALES (CALDAS) - UNIDAD INTEGRAL DE CANCEROLOGÍA

DIAGNÓSTICO(S)

Código	Nombre	Ubicación	Estadificación
C021	TUMOR MALIGNO DEL BORDE DE LA LENGUA	IZQUIERDO	Estadio: .. T: .. N: .. M: .

Grupo de Servicio: ONCOLOGIA

SERVICIO(S)

No	Nombre	Código	Cantidad
1	CONSULTA DE CONTROL O DE SEGUIMIENTO POR ESPECIALISTA EN ONCOLOGIA (PBS)	CUPS: 890378	1

Santiago Castaño Quintero
 C.C 1053800822 REG:1053800822
 HEMATO ONCOLOGO



NIT: 890807591-5
 Telefono: 8 78 25 00
 Dirección: Calle 48 No. 25-71

SERVICIOS SOLICITADOS

PACIENTE

Nombre: **PAULINA ZAPATA GALEANO**

Género: FEMENINO

Fecha de Nacimiento: viernes, 09 septiembre de 1994

Edad: 30 Año(s) 3 Mes(es) 30 Dia(s)

Identificación - Propiedad: PROPIA

Tipo: CEDULA DE CIUDADANIA

Número: 1053837307

Estado Civil: SOLTERO(A)

Teléfono(s): +573004513149

Ocupación: ABOGADOS

Plan: SURA EPS - POS

Correo(s) Electrónico(s): .

Dirección de Residencia: CARRERA 24 N 15-06 - MANIZALES

Entidad Aseguradora: EPS Y MEDICINA PREPAGADA SURAMERICANA

Entidad Pagadora: EPS Y MEDICINA PREPAGADA SURAMERICANA

Tipo de Afiliado: COTIZANTE

Tipo de Usuario: CONTRIBUTIVO COTIZANTE

Nivel Salarial: .

ATENCIÓN

Fecha	Sede
martes, 07 de enero del 2025 a las 08:08	SERVICIOS ESPECIALES DE SALUD HOSPITAL UNIVERSITARIO DE CALDAS - MANIZALES (CALDAS) - UNIDAD INTEGRAL DE CANCEROLOGÍA

DIAGNÓSTICO(S)

Código	Nombre	Ubicación	Estadificación
C021	TUMOR MALIGNO DEL BORDE DE LA LENGUA	IZQUIERDO	Estadio: .. T:.. N:.. M:..

Grupo de Servicio: CIRUGIA

SERVICIO(S)

No	Nombre	Código	Cantidad
1	CONSULTA DE CONTROL O DE SEGUIMIENTO POR ESPECIALISTA EN CIRUGIA DE CABEZA Y CUELLO (PBS)	CUPS: 890331	1



Santiago Castaño Quintero
 C.C 1053800822 REG:1053800822
 HEMATO ONCOLOGO



NIT: 890807591-5
 Telefono: 8 78 25 00
 Dirección: Calle 48 No. 25-71

SERVICIOS SOLICITADOS

PACIENTE

Nombre: **PAULINA ZAPATA GALEANO**
 Género: FEMENINO Fecha de Nacimiento: viernes, 09 septiembre de 1994 Edad: 30 Año(s) 3 Mes(es) 30 Día(s)
 Identificación - Propiedad: PROPIA Tipo: CEDULA DE CIUDADANIA Número: 1053837307
 Estado Civil: SOLTERO(A) Ocupación: ABOGADOS Teléfono(s): +573004513149
 Plan: SURÁ EPS - POS
 Correo(s) Electrónico(s):
 Dirección de Residencia: CARRERA 24 N 15-06 - MANIZALES
 Entidad Aseguradora: EPS Y MEDICINA PREPAGADA SURAMERICANA
 Entidad Pagadora: EPS Y MEDICINA PREPAGADA SURAMERICANA
 Tipo de Afiliado: COTIZANTE Tipo de Usuario: CONTRIBUTIVO COTIZANTE Nivel Salarial: .

ATENCIÓN

Fecha	Sede
martes, 07 de enero del 2025 a las 08:08	SERVICIOS ESPECIALES DE SALUD HOSPITAL UNIVERSITARIO DE CALDAS - MANIZALES (CALDAS) - UNIDAD INTEGRAL DE CANCEROLOGÍA

DIAGNÓSTICO(S)

Código	Nombre	Ubicación	Estadificación
C021	TUMOR MALIGNO DEL BORDE DE LA LENGUA	IZQUIERDO	Estadio: .. T: .. N: .. M: .

Grupo de Servicio: LABORATORIO CLINICO

SERVICIO(S)

No	Nombre	Código	Cantidad
1	TRANSAMINASA GLUTAMICO OXALACETICA [ASPARTATO AMINO TRANSFERASA] (PBS)	CUPS: 903867	1
2	BILIRRUBINAS TOTAL Y DIRECTA (PBS)	CUPS: 903809	1
3	HEMOGRAMA IV (HEMOGLOBINA HEMATOCRITO RECUENTO DE ERITROCITOS INDICES ERITROCITARIOS LEUCOGRAMA RECUENTO DE PLAQUETAS INDICES PLAQUETARIOS Y MORFOLOGIA ELECTRONICA E HISTOGRAMA) AUTOMATIZADO (PBS)	CUPS: 902210	1
4	CREATININA EN SUERO U OTROS FLUIDOS (PBS)	CUPS: 903895	1
5	HORMONA ESTIMULANTE DEL TIROIDES (PBS)	CUPS: 904902	1
6	TRANSAMINASA GLUTAMICO-PIRUVICA [ALANINO AMINO TRANSFERASA] (PBS)	CUPS: 903866	1
7	TIROXINA LIBRE (PBS)	CUPS: 904921	1

Santiago Castaño Quintero
 C.C 1053800822 REG:1053800822
 HEMATO ONCOLOGO



NIT: 890807591-5
 Telefono: 8 78 25 00
 Dirección: Calle 48 No. 25-71

SERVICIOS SOLICITADOS

PACIENTE

Nombre: **PAULINA ZAPATA GALEANO**

Género: FEMENINO

Fecha de Nacimiento: viernes, 09 septiembre de 1994

Edad: 30 Año(s) 3 Mes(es) 30 Día(s)

Identificación - Propiedad: PROPIA

Tipo: CEDULA DE CIUDADANIA

Número: 1053837307

Estado Civil: SOLTERO(A)

Teléfono(s): +573004513149

Ocupación: ABOGADOS

Plan: SURA EPS - POS

Correo(s) Electrónico(s): .

Dirección de Residencia: CARRERA 24 N 15-06 - MANIZALES

Entidad Aseguradora: EPS Y MEDICINA PREPAGADA SURAMERICANA

Entidad Pagadora: EPS Y MEDICINA PREPAGADA SURAMERICANA

Tipo de Afiliado: COTIZANTE

Tipo de Usuario: CONTRIBUTIVO COTIZANTE

Nivel Salarial: .

ATENCIÓN

Fecha	Sede
martes, 07 de enero del 2025 a las 08:08	SERVICIOS ESPECIALES DE SALUD HOSPITAL UNIVERSITARIO DE CALDAS - MANIZALES (CALDAS) - UNIDAD INTEGRAL DE CANCEROLOGÍA

DIAGNÓSTICO(S)

Código	Nombre	Ubicación	Estadificación
C021	TUMOR MALIGNO DEL BORDE DE LA LENGUA	IZQUIERDO	Estadio: .. T: .. N: .. M: ..

Autorización de órdenes y solicitud de servicio - Consulta y paga tu solicitud de autorización. o llamar a nuestra línea de atención 604 448 6115 en Medellín y 01 8000 519 519 desde otras ciudades del país.

En EPS SURA cuidarte es mantenerte informado

Descarga nuestra **App Seguros SURA** disponible en:

Línea de atención **01 8000 519 519**

epssura.com



Suramericana nunca enviará a su correo electrónico enlaces que lo lleven a operaciones

en nuestra página web o a sitios que requieran el uso de su clave.

Por su seguridad, para ingresar a www.epssura.com digite la dirección en una nueva página de su navegador.

Favor tener en cuenta no responder este correo, para contactarse con nosotros debe hacerlo a través de nuestra página web www.epssura.com.co en el link contáctenos

Acompáñenos en la labor de cuidar la seguridad de su información.

Si no desea continuar recibiendo esta información, haz clic en el siguiente [link](#) para cancelar tu suscripción.

URA: Notificación Autorización de Servicio

tramitesaunclitc@epssura.com.co

paulina-163@hotmail.com

vie, 29 nov. 2024, 10:10 a.m.

EPS

sura 

Servicios a un Clic

Aprobación autorización de
Medicamentos / procedimientos / consultas

PAULINA ZAPATA

La autorización del:

* CONTROL EN CIRUGIA DE CABEZA Y CUELLO
ha sido aprobada.

Para el prestador:

SERVICIOS ESPECIALES DE SALUD DE CALDAS

CL 48 # 25 - 71

6068849999 EXT.1

Número de orden

932-1259315200

El prestador te contactara para la programación o puedes comunicarte a los números que aparecen en la autorización. **Si tu autorización tiene recaudo "FISICAMENTE EN EL PRESTADOR", recuerda realizar el pago solo presencialmente.**

Para la prestación del servicio no requieres llevar la orden física. En caso de que requieras consultar el detalle de la autorización, lo puedes realizar ingresando a epssura.com por la opción **Servicios a un clic - Iniciar sesión con tu clave o crear una cuenta - Solicitudes y autorizaciones**



0e48015b0000d779_Const1
ICS - <1 KB

SEGUROS

SURA 

¡Tu cita fue **agendada!**

Hola, Paulina

Queremos contarte que tu cita para **ODONTOLOGIA POS**, fue programada de forma exitosa. A continuación, te entregamos toda la información que necesitas para asistir:

Nombre: PAULINA ZAPATA GALEANO

Fecha de la cita: 2025/01/07

Hora de la cita: 12:00:00 pm

Profesional a cargo: YERI CATHERIN
ZULUAGA VASQUEZ

Lugar para tu atención: INTERCONSULTAS
SAS SEDE 3, CR 24 A # 56 - 08



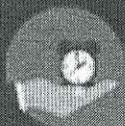

Ten en cuenta:

- Es importante que llegues a tiempo, preséntate en el lugar de atención de la cita con 20 minutos de anticipación.
- Usa siempre tapabocas.



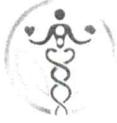

PRESCRIPCIÓN DE EXÁMENES Y PROCEDIMIENTOS

Dr. Juan Felipe Solano Rodriguez
Dirección: Cra 5 # 7 - 68 Local 1 | Manzanares, Caldas
Teléfono: 3234224586

ÓRDENES MÉDICAS

IDENTIFICACIÓN Y DATOS GENERALES DEL PACIENTE

Nombres: Paulina Apellidos: Zapata
Tipo de Identificación: Cédula ciudadanía No. de Identificación: 1053837307 Fecha de Nacimiento: 09/09/1994
Edad: 30 años 4 meses 9 días Sexo: Femenino
Departamento: Caldas Ciudad: Manzanares
Dirección: Centro
Teléfono Celular: 3004513149

Fecha y hora de inicio de la atención: 18/01/2025 14:56:12 Nombre de consulta: PRIMERA VEZ CONSULTA
M.GENERAL - Atención 1

Diagnóstico(s): Z480 ATENCION DE LOS APOSITOS Y SUTURAS

ORIGEN DE LA ENFERMEDAD: Enfermedad general

Fecha de Prescripción: 18/01/2025 15:11 Horas

Código de Orden:

2039998

Ecografía De Tejidos Blandos De Pared Abdominal Y De Pelvis

Código: 881301

OBSERVACIONES: En cicatriz de laparotomía, por favor intentar buscar xeromas, o puntos de sutura, se sospecha quedó residuo.

Modalidad de Atención: Intramural

Juan Felipe Solano Rodriguez
CC No. 1070987769 / RM 1070987769

EPS

SURA

Tip. Genera: (1712) INTERCONSULTAS SAS SEDE 1
Fecha de Expedición: feb 04 de 2025 09:05:08
Tipo Evento: AMBULATORIO ELECTIVO

Nº 810008573-1
Autorización No. 1712-405880502
Origen del Servicio: ENFERMERIA GENERAL

Teléfono: 3004513

Nombre: PAULINA ZAPATA GALEANO
Cédula: 3004513148
EPS Afiliado: (1712) INTERCONSULTAS SAS SEDE 1
Grupo de Ingresos: B Tipo Cobro: EXENTO
Tipo Material: Responsables del Recaudado:

Identificación: CC 1053837307
Edad: 30
Tipo Afiliado: COTIZANTE ACTIVO
Porcentaje: Valc:
Dirección: CARRERA 24 15.06
Correo electrónico:
Producto: POS
Tipo convenio: 1

Surapara: 361003
Terilano: 361003
Cupos: 890204

Autorizado: CONSULTA ESPECIALIZADA POR ESTOMATOLOGO
Terilano: CONSULTA ESPECIALIZADA POR ESTOMATOLOGO

Prescribe: YERI CATHERIN ZULUAGA VASQUEZ - CC 1053786911 - RM: 1883

Recomendación: NI - 810008573 - INTERCONSULTAS SAS - 170010003401

Imprimir: IPSA

Datos Contacto: 60689930355 - 60688930352 - 60688930351
Lugar de atención: CC - 75063443 - GERMAN ALBERTO ALZATE VELEZ - AV SANTANDER # 49 - 79 CONS 206 EDI PLAZA 51
Datos de Contacto: 606 8946600 CEL. 3232972701 LUNES A VIERNES 8:00 A.M. A 12:00 M. 2:00PM A 5:00



(81)001712040588050200019220100000105383730719320260130

ESTE DOCUMENTO ES VALIDO HASTA 2026/01/30 UNA VEZ CUMPLIDO DICHO PLAZO NO HAY RESPONSABILIDAD DE EPS Y MEDICINA PREPAGADA SURAMERICANA S.A.

A
F
I
L
I
A
D
O